

Всеукраїнський
форум
молодих
вчених
з міжнародною участю



ОДЕСЬКИЙ НАЦІОНАЛЬНИЙ МЕДИЧНИЙ УНІВЕРСИТЕТ

**І ВСЕУКРАЇНСЬКИЙ ФОРУМ
МОЛОДИХ ВЧЕНИХ
З МІЖНАРОДНОЮ УЧАСТЮ**

**22-23 ЧЕРВНЯ 2023 РОКУ
М. ОДЕСА**

ЗБІРКА ТЕЗ



**Одеса
ОНМедУ
2023**

Всеукраїнський
форум
молодих
вчених
з міжнародною участю



ОДЕСЬКИЙ НАЦІОНАЛЬНИЙ МЕДИЧНИЙ УНІВЕРСИТЕТ

**І ВСЕУКРАЇНСЬКИЙ ФОРУМ
МОЛОДИХ ВЧЕНИХ
З МІЖНАРОДНОЮ УЧАСТЮ**

**22-23 ЧЕРВНЯ 2023 РОКУ
М. ОДЕСА**

ЗБІРКА ТЕЗ



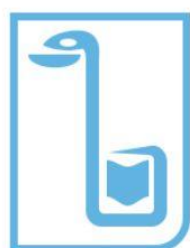

**Одеса
ОНМедУ
2023**

УДК 61(043.2)
П26

Організаційний комітет:

Андрій Добровольський

Олена Філоненко

Аліна Зарецька

Анастасія Лисенко

Олександр Чорній

Наталя Гніда

Альбіна Белінська

І Всеукраїнський форум молодих вчених з між-
П26 народною участю. 22–23 червня 2023 року, м. Одеса :
збірка тез. [Електронне видання]. – Одеса : ОНМедУ,
2023. – 104 с.

ISBN 978-966-443-125-2

Збірка тез І Всеукраїнського форуму молодих вче-
них з міжнародною участю, що відбувся в Одесі 22–23
червня 2023 року, містить тези доповідей молодих на-
уковців – учасників форуму.

УДК 61(043.2)

ISBN 978-966-443-125-2

© Одеський національний
медичний університет,
2023



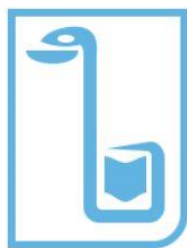

Всеукраїнський
форум
молодих
вчених

з міжнародною участю



ДОПОВІДАЧІ ФОРУМУ



QR-CODE НА ПРОГРАМУ

СИНДРОМ ПРОКЛЯТТЯ УНДИНИ ЯК РІДКІСНИЙ ПРОЯВ АВТОІМУННОГО ЕНЦЕФАЛІТУ

Гнатовська Д. І.

Одеський національний медичний університет, Одеса, Україна

Актуальність. Синдром прокляття Ундини – це рідкісний стан, характерний для вродженого синдрому центральної гіповентиляції, але також описаний при низці інших захворювань, таких як інфаркт стовбура мозку, травма, бульбарний поліомієліт, розсіяний склероз, пухлини мозкового стовбура, мітохондріальні дисфункції, мультисистемна атрофія та інші.

Методи: аналіз клінічного випадку 29-річної пацієнтки з хронічним автоімунним енцефалітом після перенесеного стовбурового енцефаліту у дитячому віці.

Клінічний випадок: пацієнтка 29 років, в 8 років перенесла вірусний стовбуровий енцефаліт, що завершився повним одужанням після лікування ацикловіром. Протягом останніх 8 місяців з'явилися прогресуючі фармакорезистентні міоклонічні та генералізовані тоніко-клонічні судоми, що провокувалися REM-фазою сну, та повторювані епізоди окорухових, бульбарних порушень, парезів. Стан покращувався після коротких курсів лікування ГКС. МРТ в динаміці демонструвала прогресуюче T1-гіпоінтенсивне/T2-гіперінтенсивне вогнищеве ураження стовбура мозку, з періодичним накопиченням контрастної речовини. Попередні госпіталізації виключили нейроінфекції, мітохондріальні дисфункції, розсіяний склероз, церебральний васкуліт, паранеопластичний синдром. Госпіталізована у зв'язку з новим епізодом паралічу погляду, бульбарної дисфункції, тетрапарезу, парадоксальної гіпер-гіпотензії та апное під час сну.

Отримано значний позитивний ефект від комплексного лікування: «пульс»-терапія метилпреднізолоном, людським імуноглобуліном та наступного прийому пероральних ГКС.

Висновок. Синдром прокляття Ундини може бути рідкісним проявом автоімунного енцефаліту.

КЛІНІКО-НЕЙРОВІЗУАЛІЗАЦІЙНІ МАРКЕРИ, ЩО ОБУМОВЛЮЮТЬ ХИБНІСТЬ В ДІАГНОСТИЦІ РОЗСІЯНОГО СКЛЕРОЗУ Руських О. О.	39
СИНДРОМ ПРОКЛЯТТЯ УНДИНИ ЯК РІДКІСНИЙ ПРОЯВ АВТОІМУННОГО ЕНЦЕФАЛІТУ Гнатовська Д. І.	40
АКУШЕРСТВО ТА ГІНЕКОЛОГІЯ І УРОЛОГІЯ	41
ВЗАЄМОЗВ'ЯЗОК ВИНИКНЕННЯ ІШЕМІЧНОЇ ХВОРОБИ СЕРЦЯ У ЖІНОК З ЕНДОМЕТРІОЗОМ Яковлева Н. В., Півень В. Р., Літвін К. П.	42
ТАКТИКА ВЕДЕННЯ ПОЛОГІВ У ПАЦІЄНТОК ПІСЛЯ КОНСЕРВАТИВНОЇ МІОМЕКТОМІЇ Швага М. Ю., Старовойтова Г. Ю.	42
ОВАРІАЛЬНИЙ РЕЗЕРВ ПРИ ГЛИБОКОМУ ІНФІЛЬТРАТИВНОМУ ЕНДОМЕТРІОЗІ У ПОЄДНАННІ З ЕНДОМЕТРІОМОЮ ЯЄЧНИКА Кормілець О. Ю., Дробот Д. І.	44
ВПЛИВ ВАГІНАЛЬНОГО КАНДИДОЗУ ПІД ЧАС ВАГІТНОСТІ НА РОЗВИТОК УСКЛАДНЕНЬ ЗА ТИПОМ РОЗРИВІВ СЛИЗОВОЇ ПІХВИ ПІД ЧАС ІІ ПЕРІОДУ ПОЛОГІВ Заславська А. О., Лісковський С. В.	45
ПОРІВНЯЛЬНИЙ АНАЛІЗ ЕФЕКТИВНОСТІ ЛІКУВАННЯ ВНУТРІШНЬОМАТКОВИХ ПЕРЕТИНОК З ВИКОРИСТАННЯМ МОНО- ЧИ БІПОЛЯРНОЇ ЕНЕРГІЇ Каліцинська Ю. Л., Лунько А. С.	46